- Диплококковая
инфекция
молодняка

Вскрытие поросенка, павшего от диплококковой инфекции



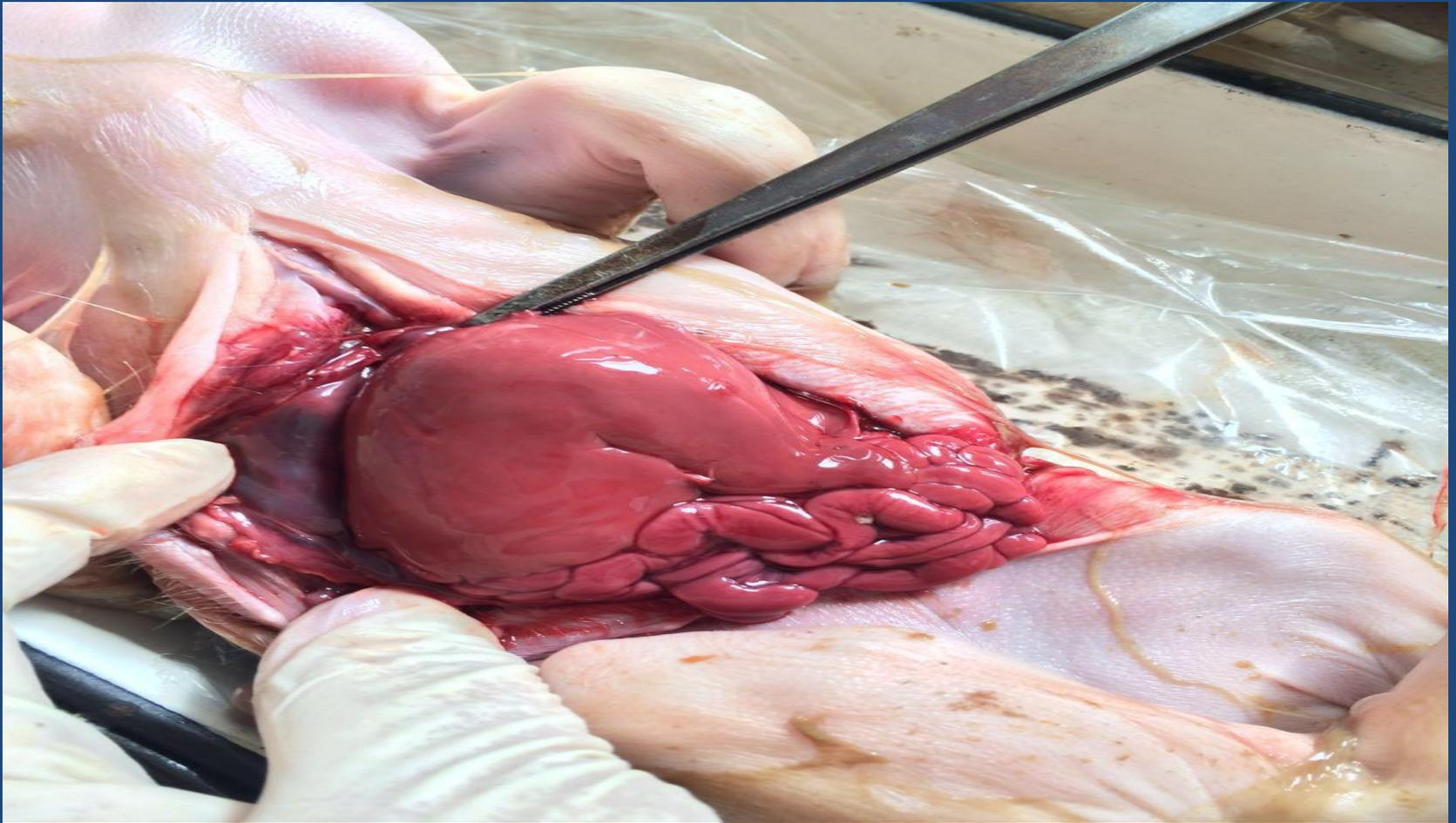

Патологические изменения в паренхиматозных органах поросенка



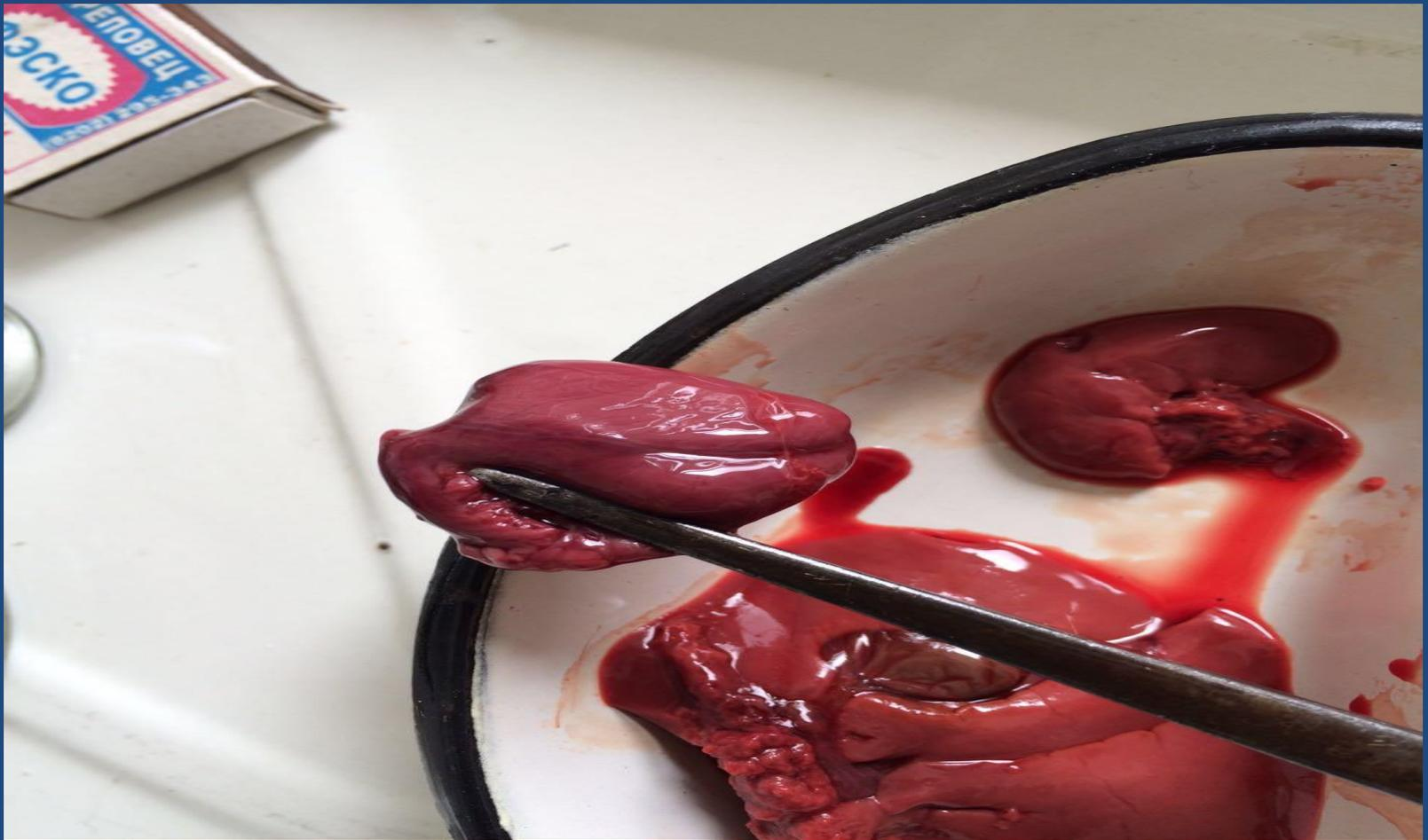

Рост диплококков на МПА



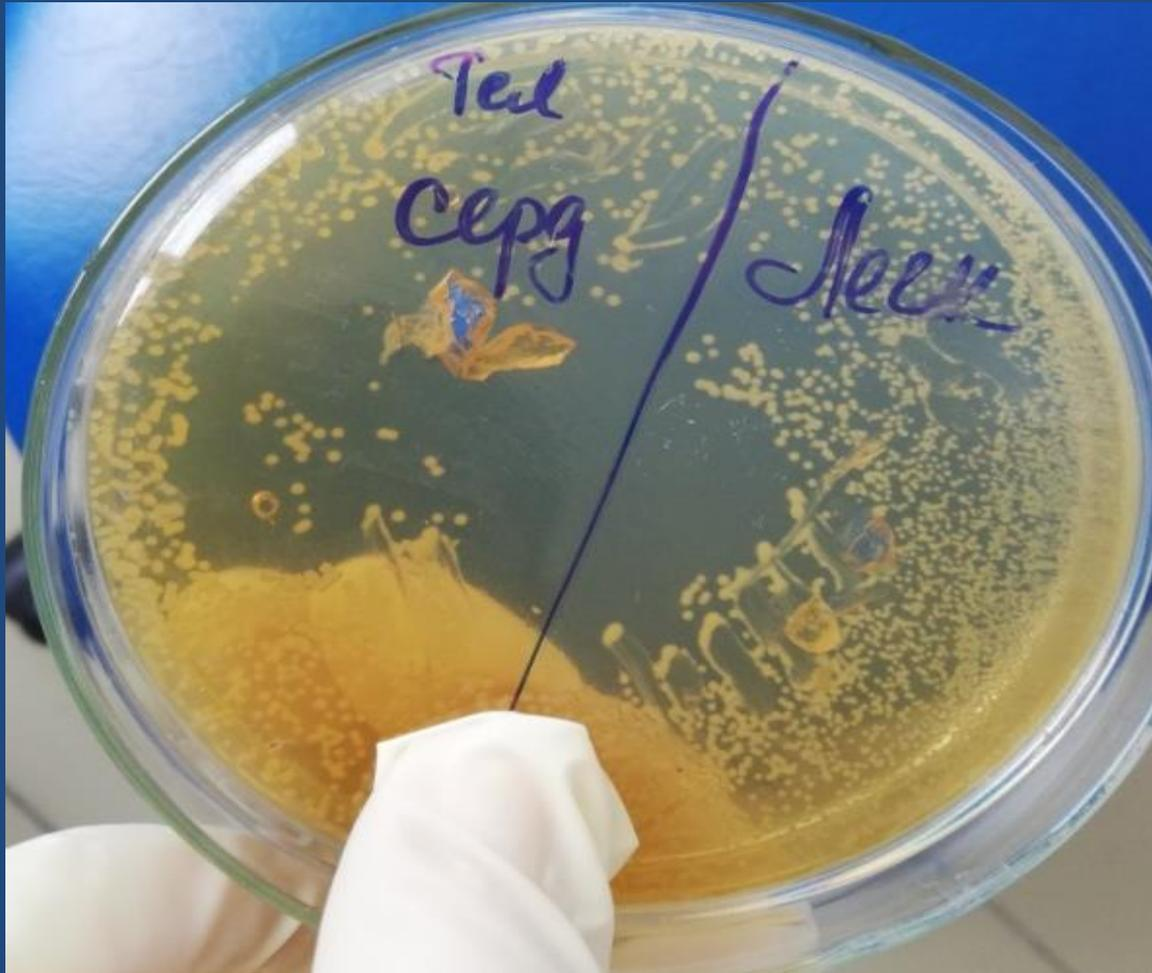

Рост кокковой микрофлоры на хромагаре



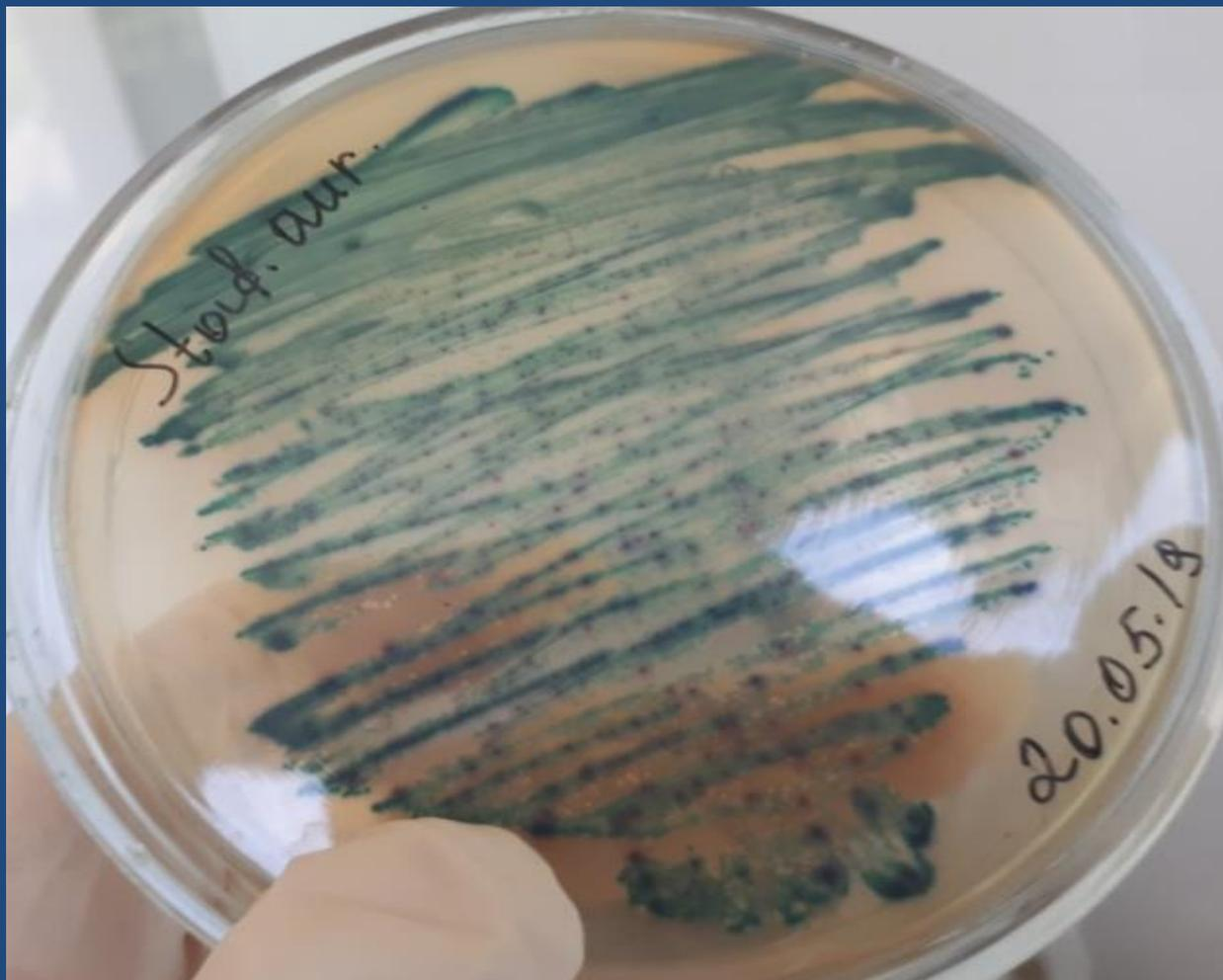

Диплококки в мазке, окрашенном по Граму



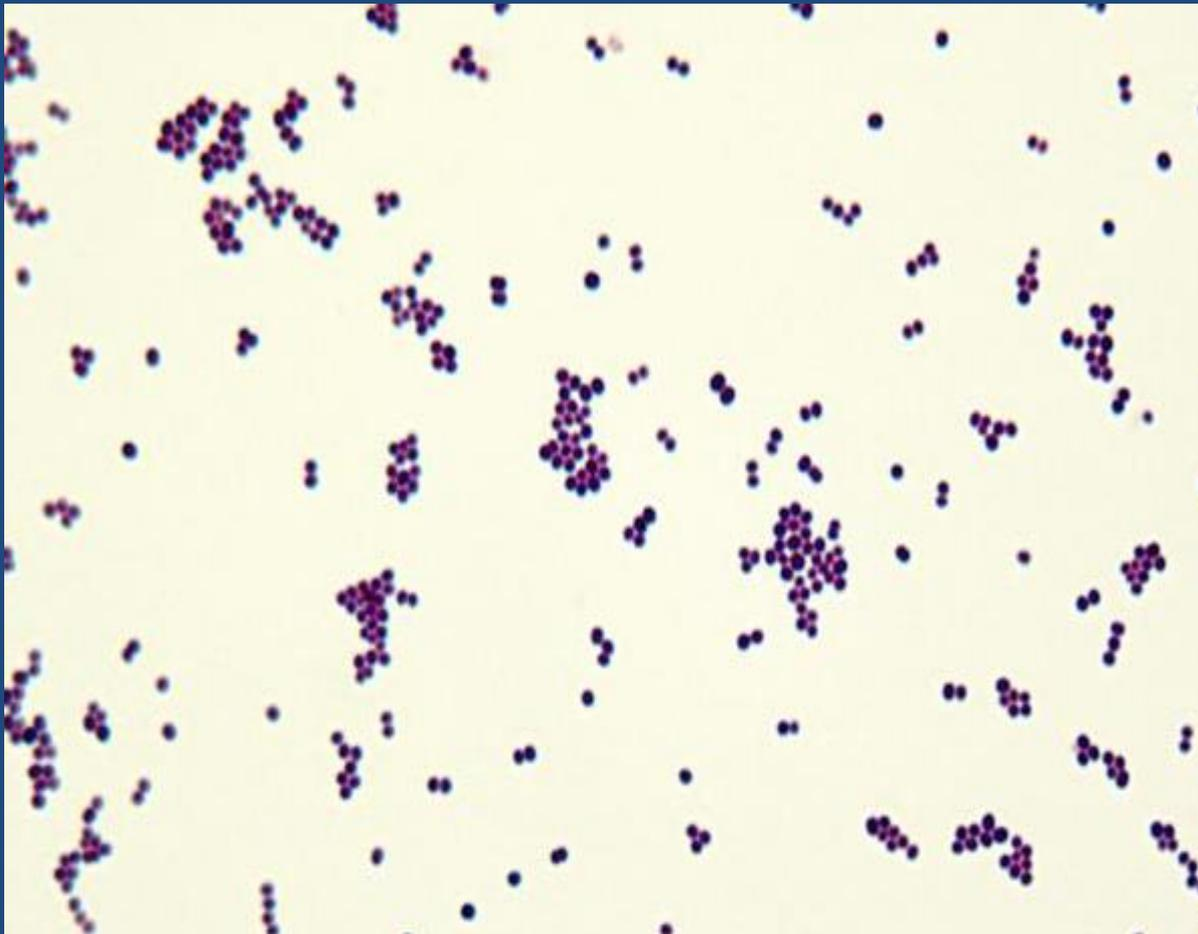

Диплококки в мазке, окрашенном по Граму



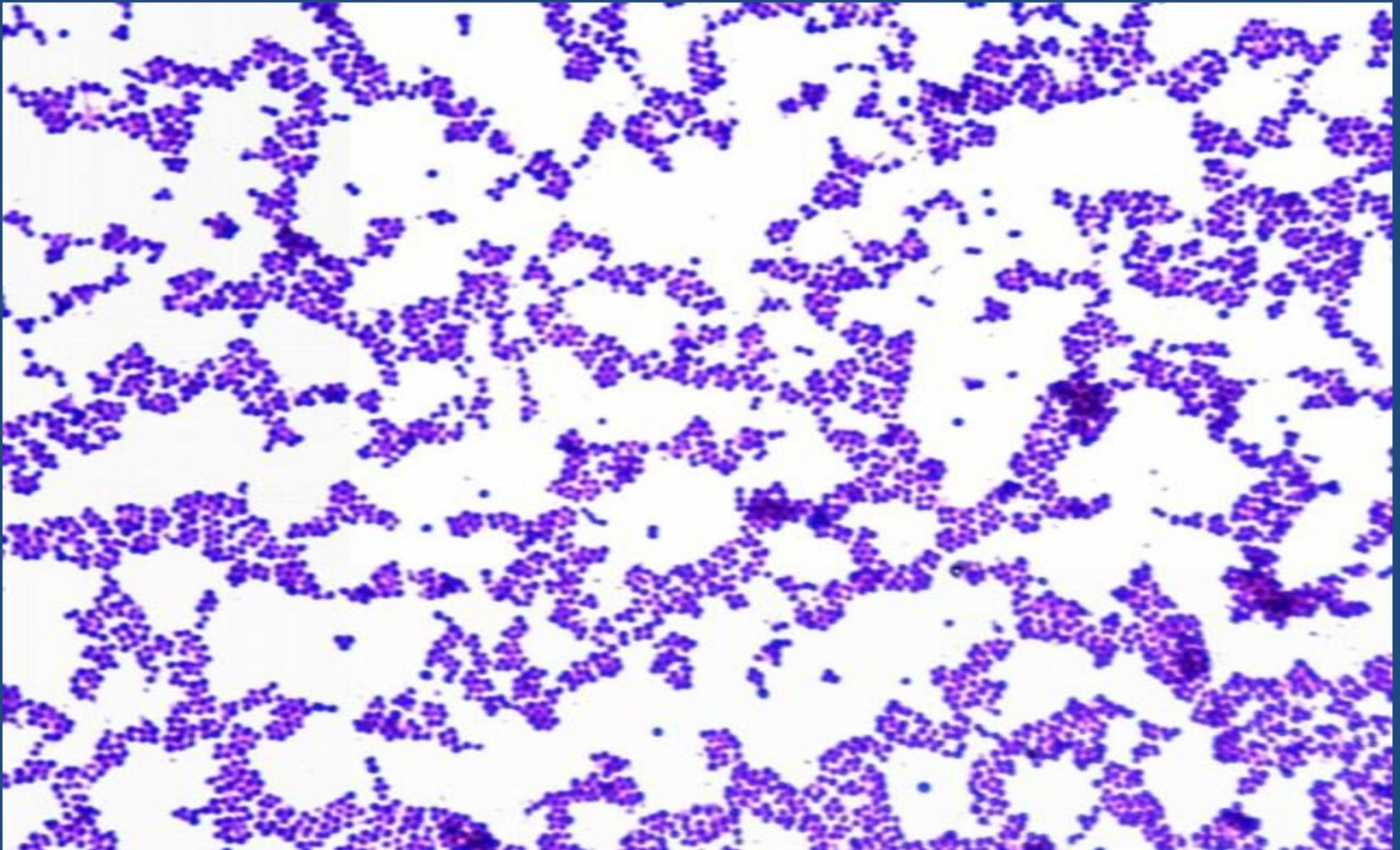

Вскрытие зараженной мыши



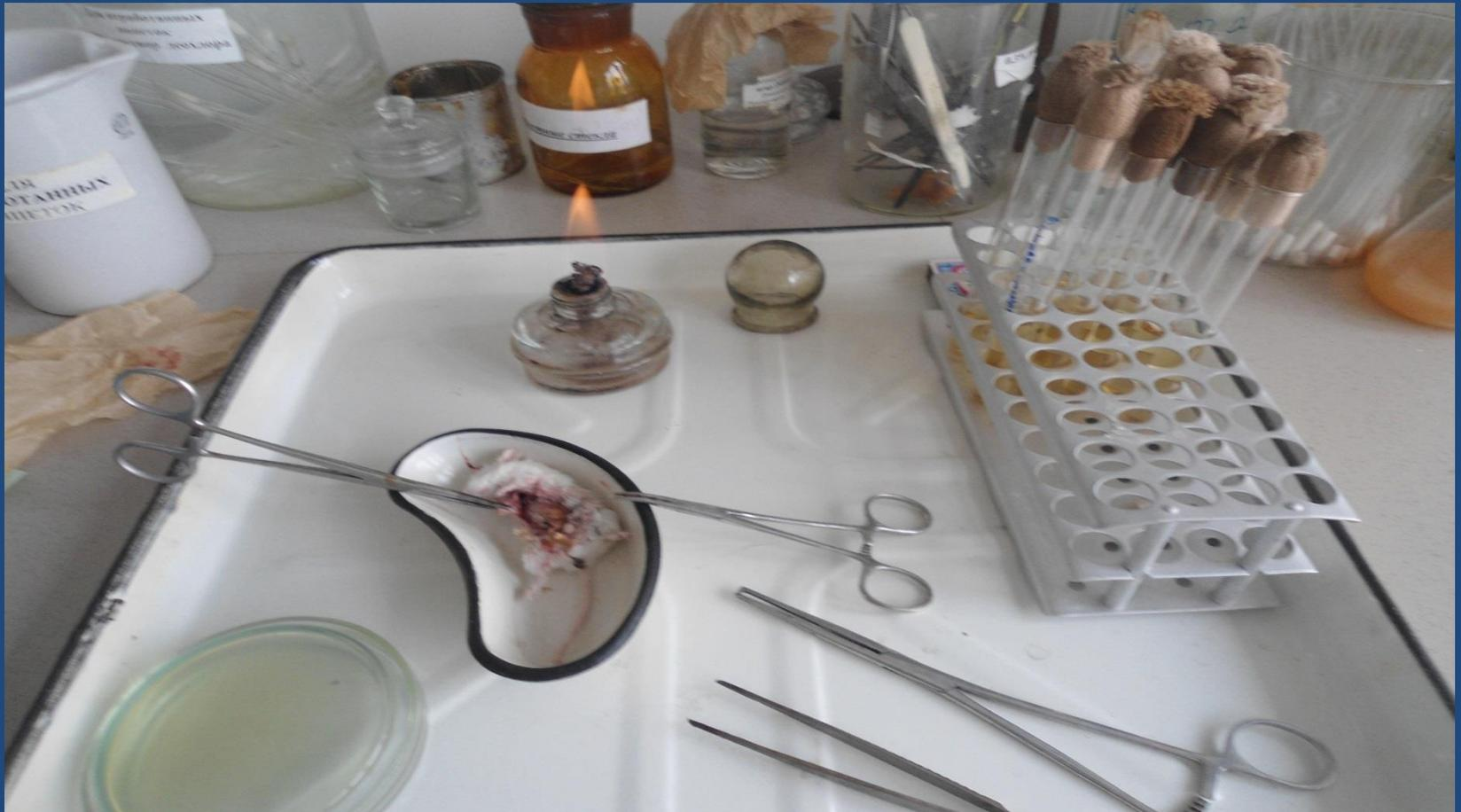

Чувствительность диплококков, выделенных от ягненка, к антибиотикам



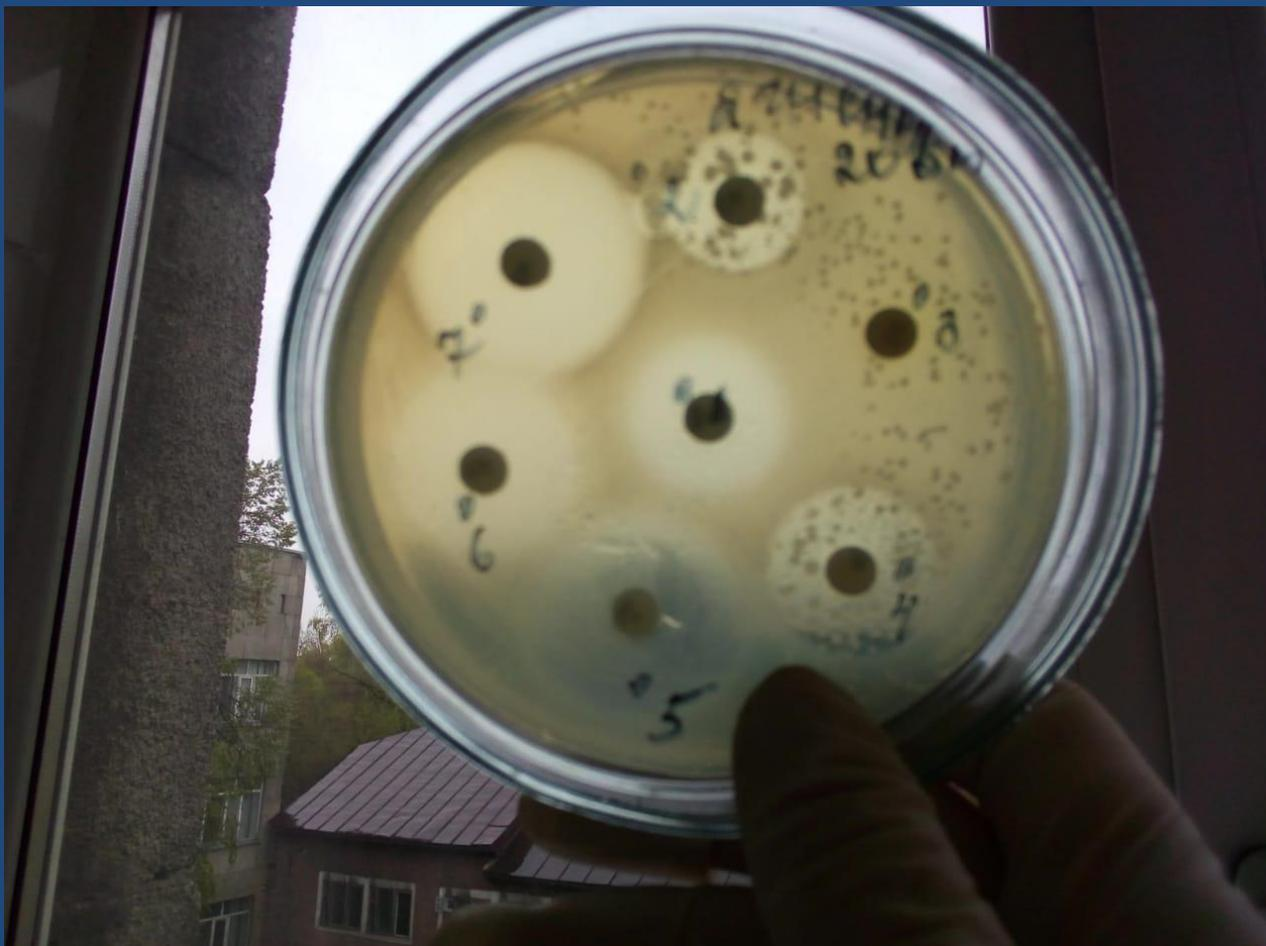

**БЛАГОДАРИМ ЗА
ВНИМАНИЕ!!!**

